ΤΑ ΕΣΩΤΕΡΙΚΑ ΓΥΝΑΙΚΕΙΑ ΓΕΝΝΗΤΙΚΑ ΟΡΓΑΝΑ

1. Ιερόν οστόν
2. Ηβική σύμφυση
3. Απευθυσμένο έντερο
4. Ουροδόχος κύστη
5. Ουρήθρα
6. Κλειτορίδα
7. Μεγάλα χείλη
8. Μικρά χείλη
9. Κόλπος
10. Οπή του παρθενικού υμένα
11. Μήτρα
12. Τράχηλος της μήτρας
13. Σάλπιγγα
14. Ωοθήκη
15. Περιτόναιο









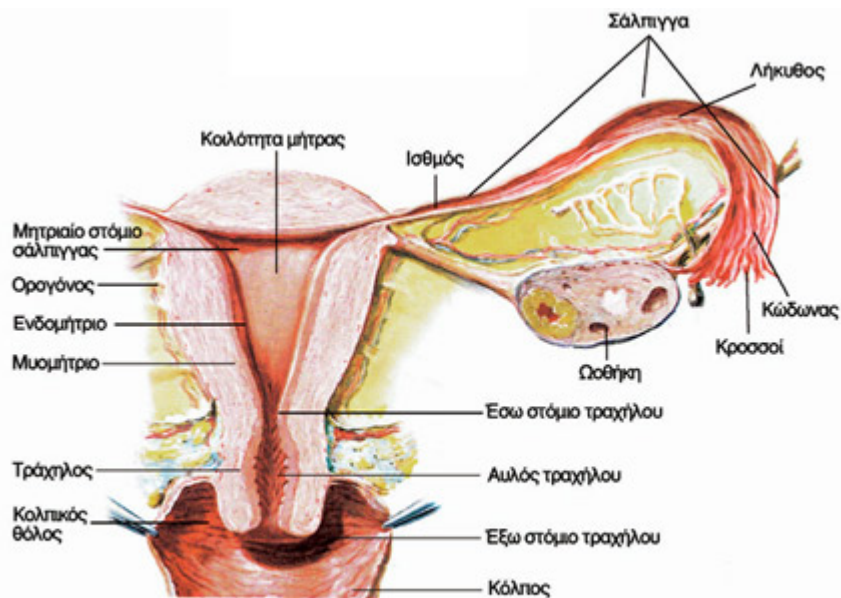

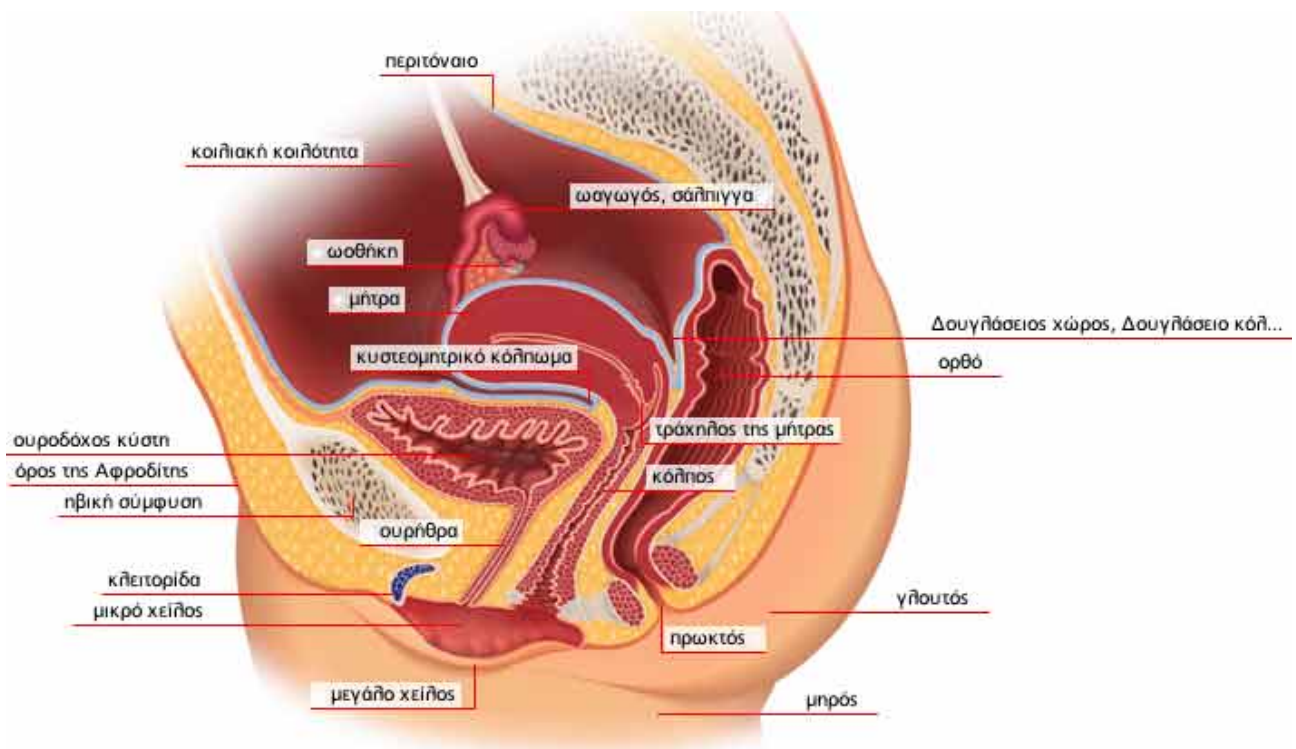

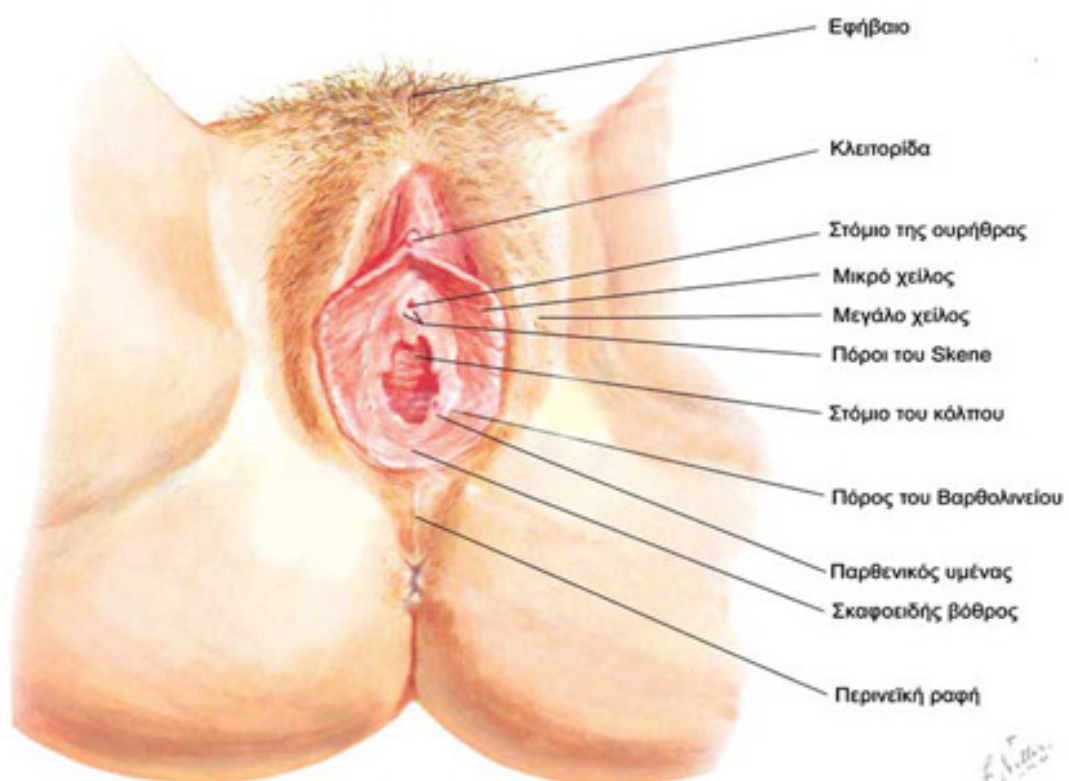

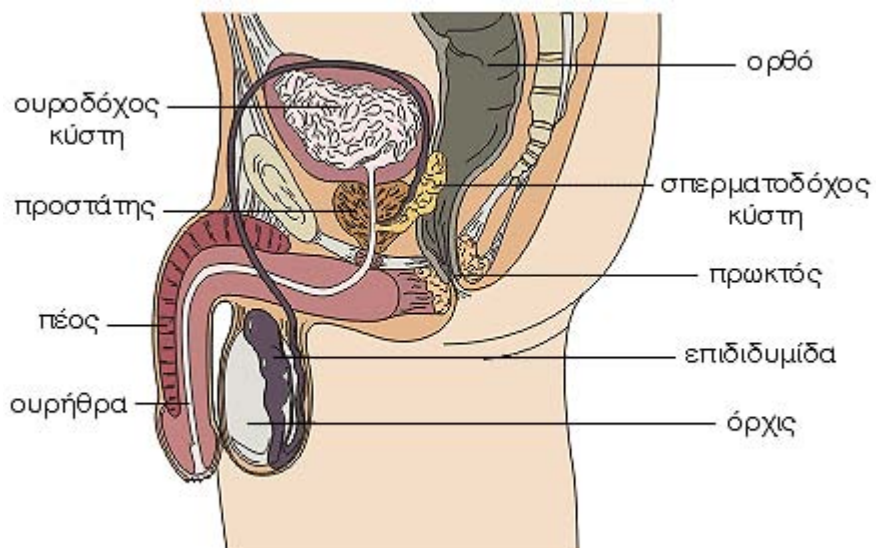

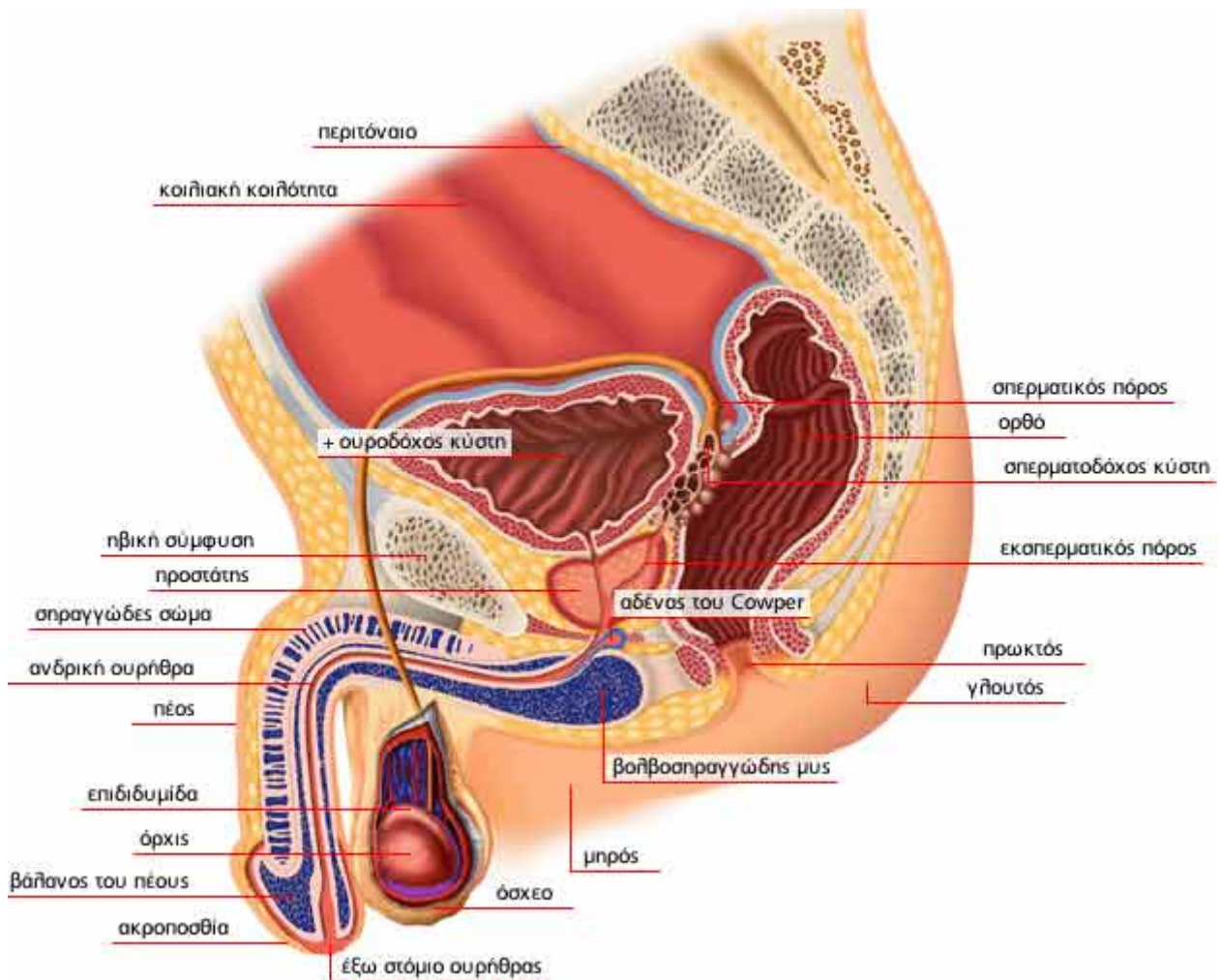

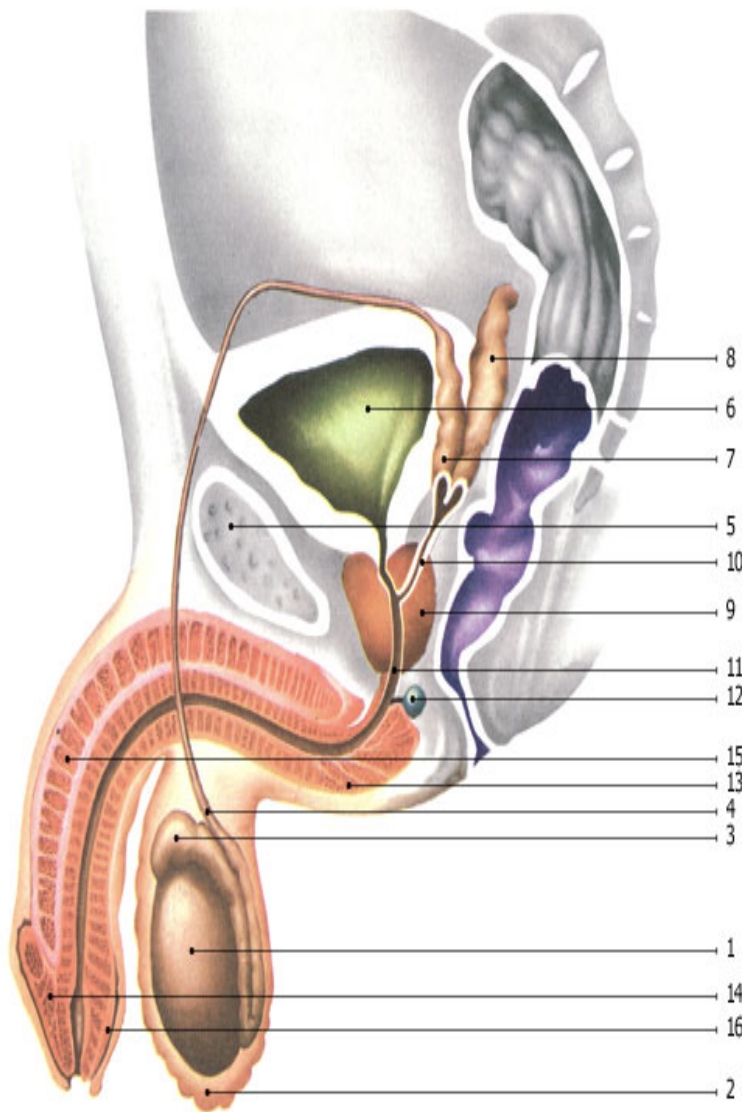

ΤΟΜΗ ΤΗΣ ΑΝΔΡΙΚΗΣ ΛΕΚΑΝΗΣ (έτσι όπως φαίνεται από τα πλάγια)

Ο αριστερός όρχις (1) μέσα στον θύλακα του όσχεου (2), καλύπτεται από την επιδιδυμίδα (3) που συνεχίζεται με τον σπερματικό πόρο (4). Ο αριστερός σπερματικός πόρος περνά μπροστά από το εφηβαίο (5), προχωρεί μέσα στη λεκάνη, παρακάμπτει την ουροδόχο κύστη (6), διαστέλλεται (7) και αφού συμβληθεί με το σπερματικό κυστίδιο (8), διασχίζει τον προστάτη (9), παίρνοντας το όνομα του εκσπερματιστικού πόρου (10) και εκβάλλει μέσα στην ουρήθρα (11), δίπλα στον ομόλογό του της δεξιάς πλευράς. Κάτω από τον προστάτη, οι δύο αδένες του Coarper (εδώ φαίνεται μόνο ο αριστερός) (12), επικοινωνούν με μια οπή με την ουρήθρα.

Η ουρήθρα περιβάλλεται από το σπυραγγώδες σώμα (13), που αποτελεί το οπίσθιο τμήμα του πέους και τη βάλανο (14), τα δύο σπληνιώδη σώματα (15) σχηματίζουν το πρόσθιο τμήμα του πέους. Η ακροπρόσθια (16) σκεπάζει τη βάλανο.